INTRODUCCIÓN

La anatomía estudia la estructura y la forma del cuerpo.

1.2 Niveles de organización



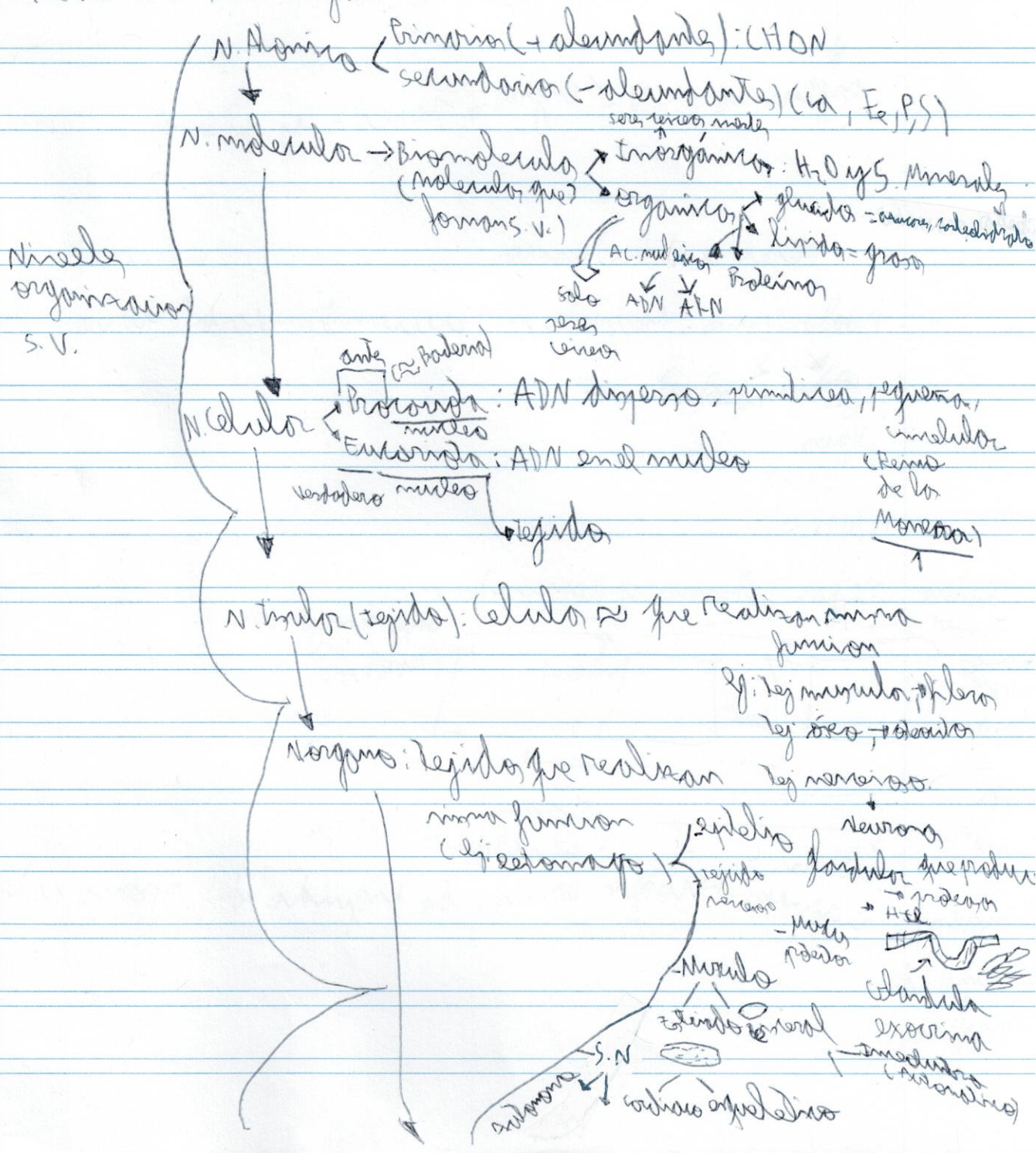

N. Sistema de Aparatos (organos que trabajan juntos)

S. Nervioso
- Cerebro
- Cerebelo
- Bulbo raquídeo
- Medula
- Nervios

Aparato
- Tejidos

otros movimientos

- Músculo - Estructura, Tejidos conjuntivos, Tej. nervioso

- Hueso - Tej. óseo, Tej. nervioso

T. Nervioso

Distinto
Tejido

Organismo - S.V. - conjunto aparatos y internos

1. 4 tipos de células básicas

2. Tejidos - conjunto de células que trabajan juntas

3. Órgano - conjunto de tejidos que realizan una función

4. Sistema - conjunto de órganos que realizan una función

12/1/15

Medio Interno y Homeostasis



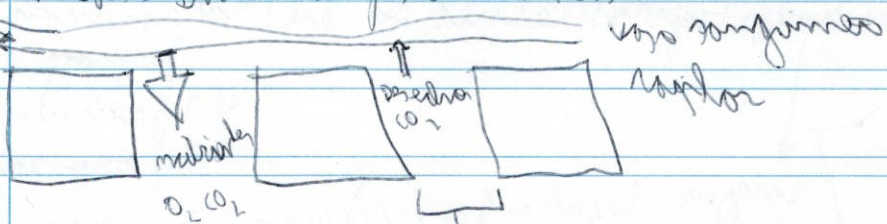

Extrínsecos: Receptor externo de líquido del espacio intracelular

Intérminos: Receptor interno de líquido del espacio intracelular

Tienen dos capas:

- Capa parietal (Externa) en la zona externa de la cavidad.

- Capa visceral (Interna) cubre los órganos de la cavidad

las membranas serosas incluyen pleura, pericardio y peritoneo

↓
pulmón

↓
corazón

↓
intestino

Diagnóstico por imagen

Rayos X clásicos, manografía, densitometría ósea

Rayos X con contraste : en angiografía

tomografía axial computarizada (CT scanner)

Estudio de medicina nuclear:

- PET

- PET/CT

- gammagrafía

- ecografía y ultrasonido

- endoscopia

Homeostasis: conjunto de procesos para llegar al equilibrio en el medio interno.

Ej: circulación sanguínea y linfática, endocrino (hormonas)

La homeostasis se controla mediante:

1º Receptor: Detecta un cambio, ej: recepto Temperatura en el hipotálamo, de la presión sanguínea en los propios vasos y en el cerebro

2º produce un mensaje

- inhibición
- química, hormona: lenta, general
- Impulso nervioso: mensaje rápido, concreto

3º efecto: reacción acción Retroalimentación o Feed-back

-25/11/25



Feed-back = retroalimentación negativa.

Es el proceso por el que una hormona inhibe a las células que sintetizan su precursor para que los niveles de hormona estén en equilibrio.

1.1 Posición Anatómica



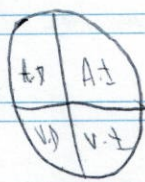

Superior derecha e izquierdo es referido al paciente de frente.

- Superior → craneal - hacia la cabeza.
- Inferior (caudal) - lejos de la cabeza.
- Dorsal o posterior (detrás) - parte de atrás.
- Ventral o anterior - parte frontal.

-20/19/25

1.1.1 Planos del cuerpo

Sagital: División izquierda - derecha.

Transversal: División superior - inferior.

Frontal: División anterior - posterior.

1.1.2 Cavidades corporales

Cavidad craneal y cavidad vertebral.

Cavidad torácica, cavidad abdominopélvica.

1.1.3 Membranas del cuerpo

-201

Epitelina: celula ginta con poca mitor.

• Conectiva: (conjuntiva)